

Sessió formativa

Verola dels simis Presa de mostres a Atenció Primària

Via Teams: 3 d'agost a les 8.15 i a les 14:00

Montse Llord. Metgessa de família. Gabinet tècnic GAPM
María del Mar Tomàs. Subdirecció d'infermeria. GAPM

En imàgenes

Crédito: Imágenes de UK Health Security Agency de pacientes británicos del bote de mayo de 2022.



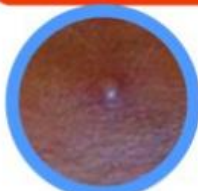

Vesícula temprana,
3 mm de diámetro



Pequeña pústula,
2 mm de diámetro



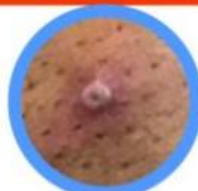

Pústula umbilicada,
3-4 mm de diámetro



Lesión ulcerada,
5 mm de diámetro



Costra parcialmente
caída

Font: Grup de treball de malalties infeccioses de SEMFyC. Infografía sobre la viruela símica

Dirigit a : infermeria, metge/metgessa de família, pediatria i TCAI.